

WER IST KOKOU?

Kokou Amegavi

Heimatland: Togo

Wohnhaft: Lomé

Alter: 33

Beruf: LKW Fahrer

Über Kokou: Er ist ein junger Mann, der nach dem Abitur 2 Semester Jura studiert hat, dies aber aus Kostengründen beenden musste. Seitdem arbeitet er im Transportwesen.

Er spricht Ewi – die Sprache seines Volkes, Französisch – die Amtssprache in Togo, ein bisschen Englisch und Deutsch.



Welche Behandlung benötigt er:

*Eine Tumorresektion mit Plattenosteosynthese und Knochen-
transplantat aus dem Beckenknochen, also die Entfernung des
Tumors und aller Teile des befallenen Unterkieferknochens und die
Stabilisierung des Restknochens und des neuen Beckenknochens
mit Platten und Schrauben. Dazu möglichst die Erhaltung des
Unterkiefergesichtsnervs und eine Wiederherstellung einer
einigermaßen normalen Gesichtsphysiognomie. Ob Radio oder
Chemo nötig sein wird, hängt von der Malignität des Tumors ab.*

Was ist sein Problem:

Die Untersuchung mit Röntgen und CT ergaben eine Raumforderung im rechten Unterkiefer mit deutlicher Auflösung weiter Teile des Kieferknochens.

Es besteht der Verdacht eines progressiv wachsenden Ameloplastoms. Das ist ein seltener Knochentumor.

Was erwartet ihn ohne Behandlung in naher Zukunft:

Wenn Herr Amegavi keine Behandlung erhält, wird die restliche Knochenspanne irgendwann frakturieren und durch den Zug der Gesichts- und Kaumuskulatur wird es zu einer massiven Verformung des Gesichtes kommen, welche mit hoher Wahrscheinlichkeit die Nahrungsaufnahme, Kauen und Sprechen stark einschränken oder unmöglich machen wird.



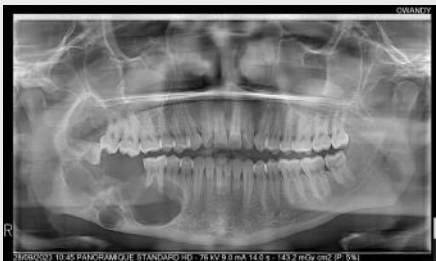

Zahnarzt Dr. med. dent. Frank Würfel
www.zahnarztpraxis-dr-wuerfel.de

Bitte helfen Sie uns, Kokou zu helfen!

Bankverbindung: Zahnärzte ohne Grenzen e.V., Evangelische Bank
IBAN: DE16 5206 0410 0005 0161 69, BIC: GENODEF1EKI, Verwendungszweck: Kokou
Für Spendenbescheinigungen bitte Ihren Namen/Firma und Adresse nicht vergessen!